

MALADIE DE MONDOR : RAPPORT DE 6 CAS

L. Schmutz¹, J. Laroche¹ & C. Gay¹

¹ Institut du sein, Hôpital Nord Franche – Comté / Belfort – France
schmutzlaetitia@gmail.com



Introduction

- ✓ Maladie de Mondor : **thrombophlébite superficielle** d'une veine de la paroi thoracique.
- ✓ Symptôme principal : **cordon induré +/- inflammatoire +/- douloureux**
- ✓ Incidence est de **0,07% à 0,96%**, ratio femme – homme de 9 :1 à 14 :1.
- ✓ Multiple étiologies : 45% idiopathiques, 20% iatrogènes (**post-opératoire** ou **radiothérapie**) 22% traumatiques et **5% en lien avec le cancer du sein**¹
- ✓ Même spectre : syndrome de la corde axillaire corde tendue, douloureuse du creux axillaire
- ✓ Syndrome de la corde axillaire : **plus de la moitié** des patients ayant subi un **curage axillaire**^{2,3}

Patientes

- ✓ Six cas âgées de **26 à 72 ans**
- ✓ Trois cas sont secondaires à une chirurgie mammaire pour **cancer du sein**, dont un après **radiothérapie**
- ✓ Deux cas sont **idiopathiques**
- ✓ Un cas est secondaire à une **chirurgie esthétique mammaire**



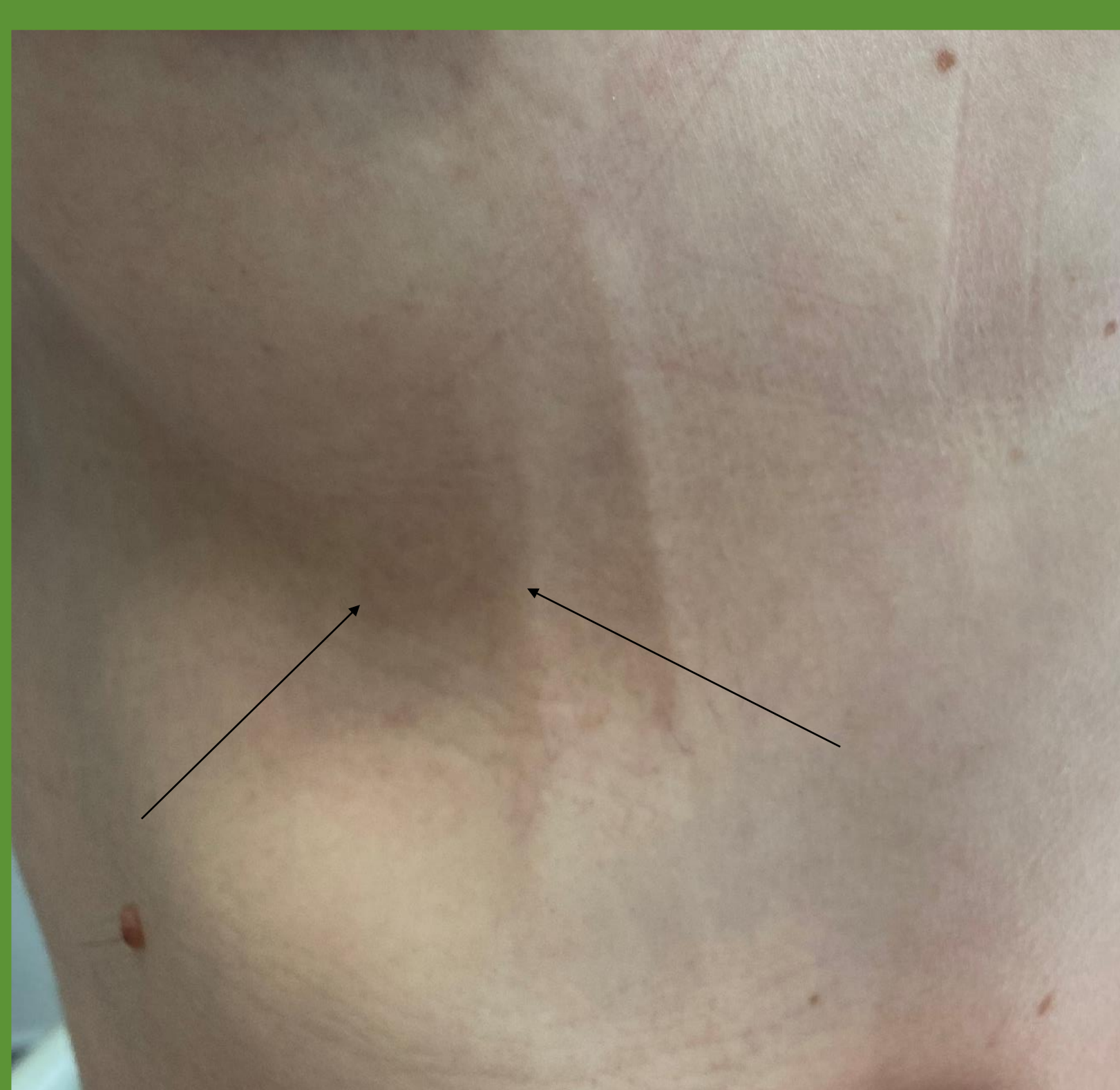

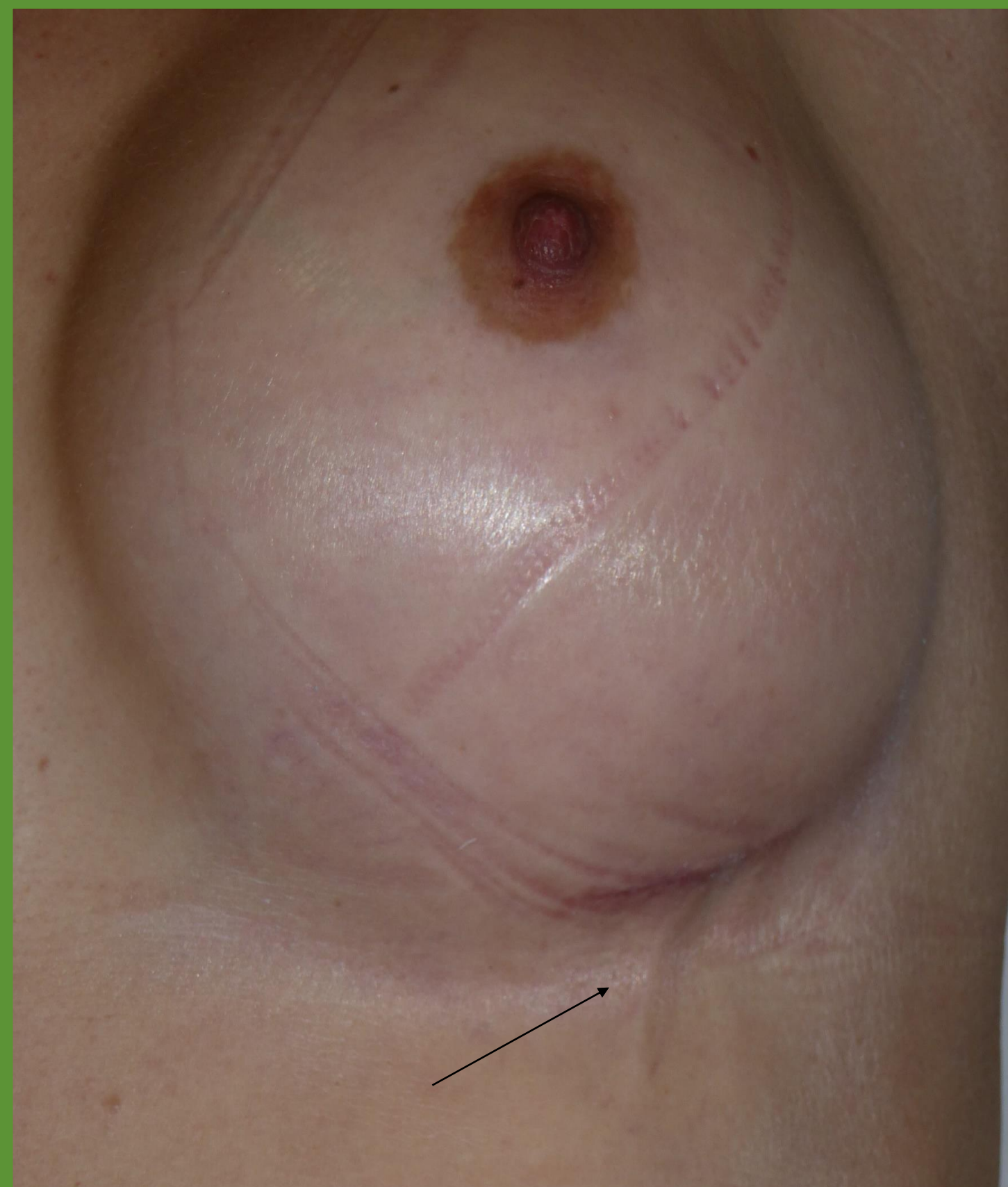

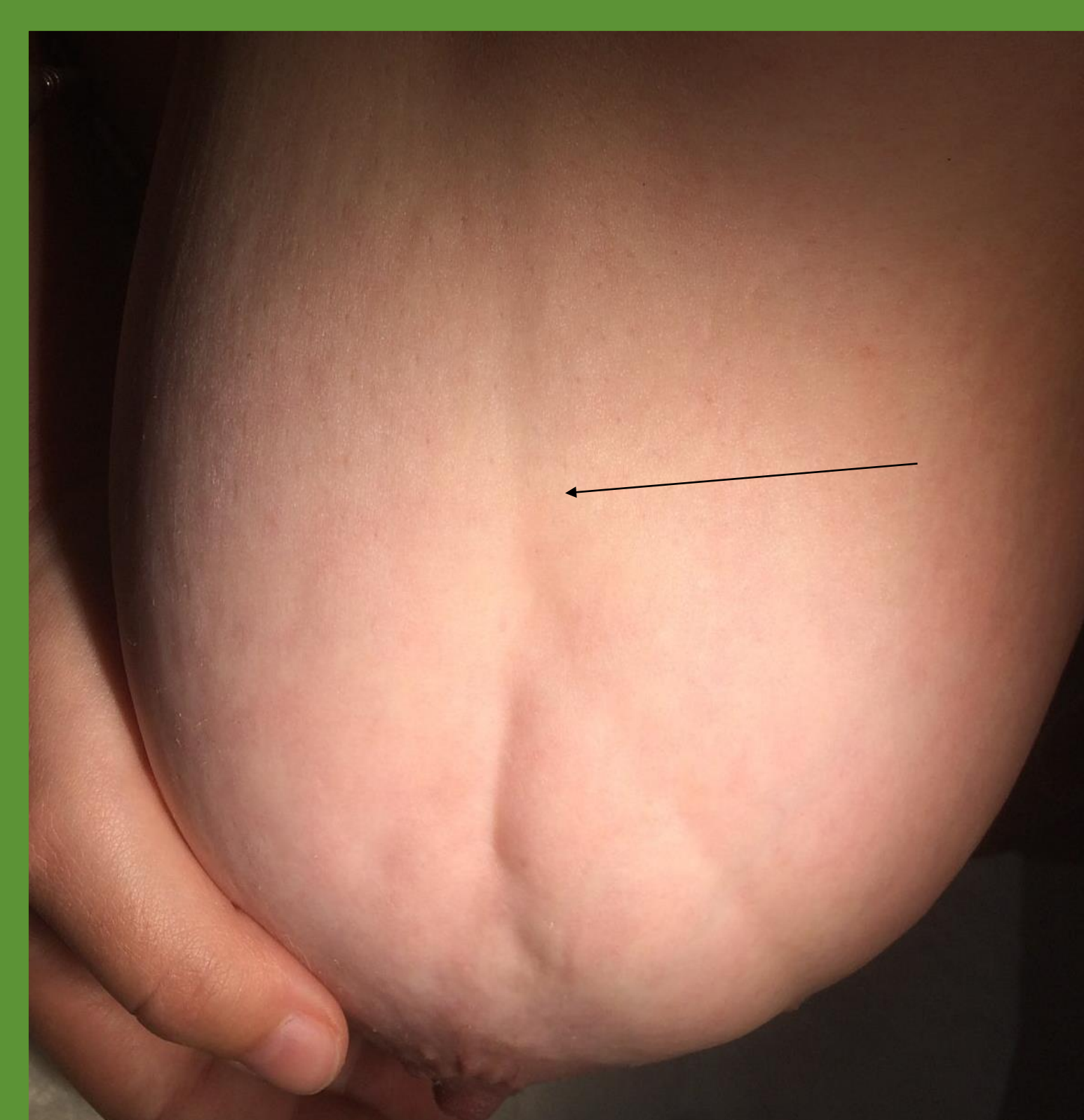

Figures 1 et 2 : Maladie de Mondor de la veine thoraco-épigastrique

Figure 3 : Maladie de Mondor de la veine thoracique latérale

Résultats

- ✓ Un cas dans les suites post opératoires traité par **héparine de bas poids moléculaire** à dose hypocoagulante
- ✓ Trois cas traités par **AINS** et **technique d'étirements myofasciaux** type LPG®
- ✓ Un cas idiopathique traité par **Arixtra** 20 jours
- ✓ Un cas **spontanément résolutif** en moins de 7 jours

Conclusion

- ✓ Maladie **méconnue**, absence de recommandation de prise en charge
- ✓ Traitements par **anticoagulants** en dehors du cadre des recommandations des thromboses⁴
- ✓ Traitement symptomatique par **massage / d'étirements myofasciaux** type LPG® et **AINS locaux** permettrait une résolution de l'épisode

Références :

- (1) Amano M et al, Mondor's Disease: A Review of the Literature, Intern Med Tokyo Jpn, 2018,
- (2) Koehler LA et al, Axillary web syndrome following breast cancer surgery: symptoms, complications, and management strategies. Breast Cancer Dove Med Press, 2019
- (3) Dinas K et al, Axillary web syndrome: Incidence, pathogenesis, and management, 2019
- (4) Sanchez O et al, Recommandations de bonne pratique pour la prise en charge de la maladie veineuse thromboembolique chez l'adulte, 2019